

Institutul Inimii "Prof. Nicolae Stancioiu"

CHIRURGIE CARDIOVASCULARA

Telefon: 0264-591941 - int 201 mariești CCU

Grupa sangvina: Rh:

Alergie la:

Nr. foaie internare: 3993

Cod prezentare: 218409

BILET DE EXTERNARE

Nume si prenume: **SANDU ALEXA-IULIA-FLORENTINA** CNP: **6040720420062**
Vârsta: **20 zile** Sex: **Feminin**
Localitate: **Pantelimon** Judet/Sector: **ILFOV**
Adresa: **Str. SFINFU GHEORGHE, Nr. 77I, Bl. , Ap.**
Data internarii: **05/08/2004 14:03:38** Data externarii: **10/08/2004 10:00:35**

DIAGNOSTIC: ATREZIE DE PULMOARA. HIPOPLAZIA TRUNCHIULUI SI RAMURILOR ARTEREI PULMONARE. TRANSPOZITIE CORECTATA DE VASE MARI. DEFECT SEPTAL ATRIAL TIP OSTIUM SECUNDUM CU SUNT STANG- DREPT. DEFECT SEPTAL VENTRICULAR MARE SUBARTERIAL CU EXTENSIE IN SEPTUL POSTERIOR. REGURGITARE ATRIOVENTRICULARA DREAPTA GRAD II/III SI STANGA DE GRAD MIC. JUXTAPOZITIE STANGA DE URECHIUSA ATRIALA DREAPTA. COLATERALE AORTO-PULMONARE. VENA CAVA SUPERIOARA STANGA DRENATA IN ATRIUL STANG.

STARE LA EXTERNARE : STATIONAR

ECOCORD: situs solitus, discordanta atrioventriculara si ventriculoarteriala (L-loop)- transpozitie corectata de vase mari, juxta pozitie stanga de urechiusa atriala dr., DSA ostium secundum cu diam 4-5 mm cu sunt stg-dr, regurgitare atrioventriculara dr. (valva Mi) gr. II/III, regurgitare atrioventriculara stanga (valva Tr) de grad mic, DSV mare subarterial cu extensie in SIV posterior, din VD porneste Ao, VAo nestenotica, atrezie de pulmonara, TAP si AP stg. si dr. confluenta, foarte hipolazice cu diam 2-3 mm, care se incarca printr-un canal de acelasi calibru cu AP, cu sunt nerrestrictiv cu diam 3-4 mm, VS, VD dilatate, hipertrofiate cu cinetica buna, de la nivelul Ao descendente toracice se vizualizeaza cel putin 2 colaterale Ao-pulm care par mari, arc Ao drept, VCS stg drenata in AS.

EPICRIZA: Nou-nascut in varsta de 2 saptamani este trimis de la Spitalul Pantelimon Bucuresti cu diagnosticul Transpozitie de vase mari, stenoza pulmonara, DSV, DSA, PCA in vederea corectiei chirurgicale. La prezentare nou nascut cu stare generala relativ buna, se alimenteaza corespunzator, creste in greutate sat. O2 85-90 %, ecocardiografic aspectul este de atrezie pulmonara, cu TAP si ramuri pulmonare hipoplazice, confluenta care se incarca printr-un canal de acelasi calibru cu arterele pulmonare, transpozitie corectata de vase mari, DSA, DSV, colaterale aortopulmonare, VCS stanga. Avand in vedere aspectul ecocardiografic descris, starea clinica buna a copilului consideram ca in momentul de fata nu are indicatie de corectie chirurgicala intrand in discutie la nevoie (scaderea saturatiilor O2, alterare clinica) efectuarea unui sunt sistemico- pulmonar tip B-T. pacienta urmand sa fie reevaluat periodic.

SE EXTERNEAZA CU RECOMANDARILE:

1. Regim alimentar normocaloric corespunzator varstei, explicat mamei.
2. Profilaxia si tratamentul prompt al infectiilor intercurrente daca survin.
3. Profilaxia endocarditei infectioase la orice manopera care presupune bacteriemie, conform prospectului atasat.
4. Nu necesita tratament medicamentos din punct de vedere cardiovascular in momentul de fata.
5. Se transfera in serviciul IOMC Bucuresti conform intelegerii telefonice cu Dr. Dragos Predescu

Acest document are rol de **bilet de externare, certificat medical, adeverinta medicala, scrisoare medicala** si va fi folosit in toate cazurile in care este necesara justificarea conditiei medicale a copilului.

Sef Clinica
Prof. Dr. Mircea Barsan



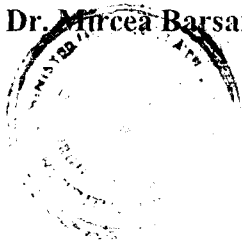

Conf. Dr. Traian Scridon

Sef lucr. Dr. Ioan Giurgea

Dr. Simona Oprita

